

Fiche d'examen : posture linguale, encombrement pharyngé, risque de SAOS

Nom :

Prénom :

Age :

Date :

Commentaires :

Classification FTP : Friedman tongue position- Comparaison de la position de la langue *(risque de SAOS augmenté de I à IV)*



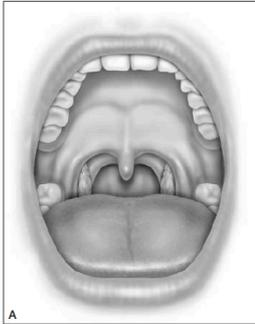

FTP I

Visualisation de l'uvule, des tonsilles ou des piliers antérieurs et postérieurs du voile en totalité



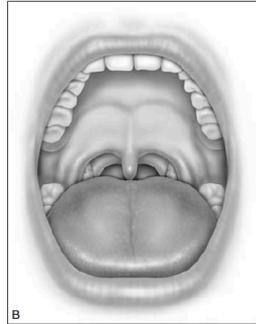

FTP IIA

Visualisation de l'uvule, et en partie des tonsilles



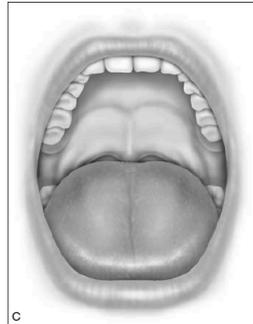

FTP IIB

Visualisation de tout le palais mou jusqu'à la base de l'uvule, mais l'uvule et les tonsilles ne sont pas apparentes



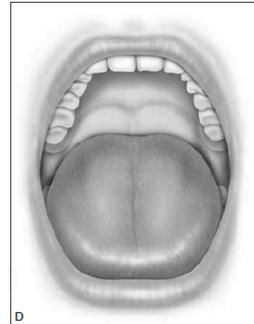

FTP III

Visualisation d'une partie du palais mou, mais la partie distale du palais mou n'est pas visible



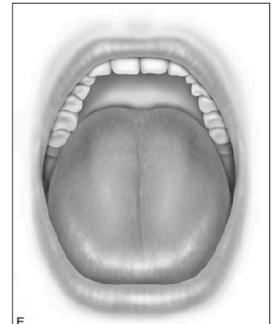

FTP IV

Visualisation du palais dur uniquement

Classification de l'obstruction amygdalienne selon Friedman



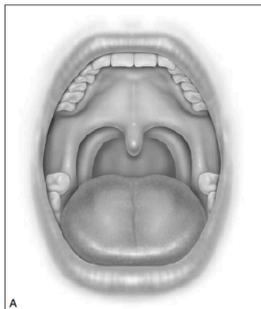

A

A, Amygdales, taille 0, ou amygdalectomie.



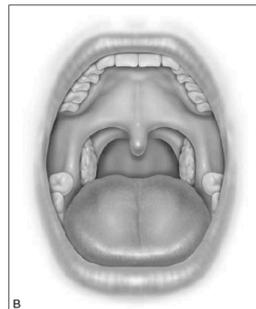

B

B, amygdales, taille 1, dans les piliers.



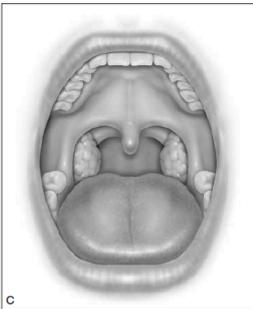

C

C. Les amygdales, taille 2, s'étendent aux piliers.



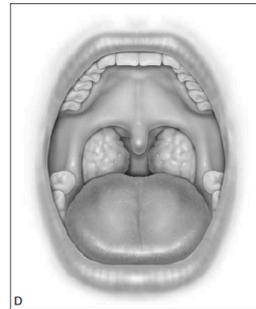

D

D. Les amygdales, taille 3, dépassent les piliers.



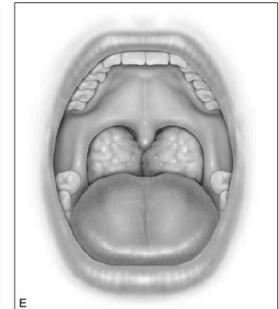

E

E, Les amygdales, taille 4, s'étendent jusqu'à la ligne médiane.

MC : Classification de Mallampati, la position de la langue en propulsion

(risque de SAOS augmenté de 1 à 3)



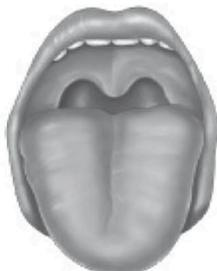

MC1

Visualisation des piliers de la loge tonsillaire, du palais mou et de l'uvule



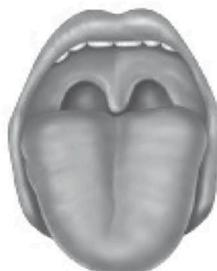

MC2

Visualisation des piliers de la loge tonsillaire et du palais mou



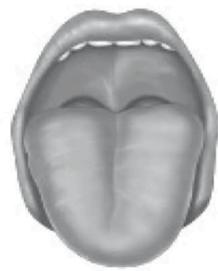

MC3

Visualisation du palais mou uniquement