

Motifs de consultation

Claquement articulaire ancien

Douleur hémi face droite, douleur épaule droite depuis quelques mois

Historique :

Orthodontie 12-15 ans, extraction prémolaires

Bilan dentaire : Extraction de 4 prémolaires, dents de sagesse en évolution



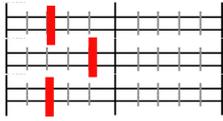

- Bruits :** 2/10 claquement fin d'ouverture
- Algie :** 4/10 algie masséterine droite
- Dysfonction :** 3/10 ressaut en fin d'ouverture

Muscles : muscles élévateurs denses, mâchonnement chewing-gum

ATM : subluxation condylo-temporale bilatérale

Douleur : Masseter profond droit légèrement douloureux à la palpation

Cinématique mandibulaire



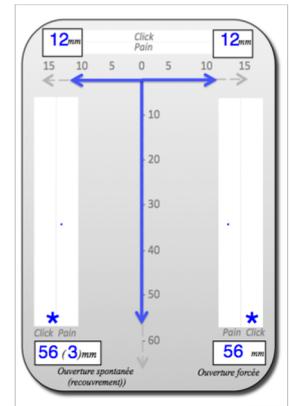

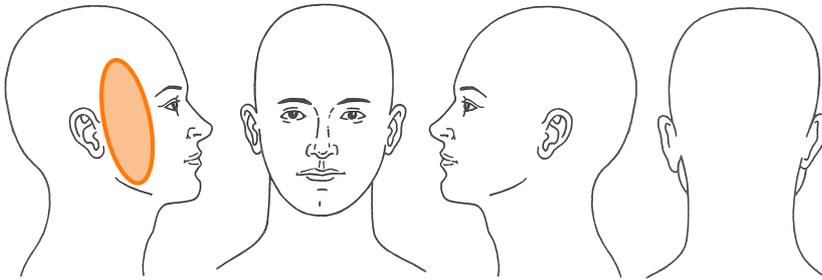

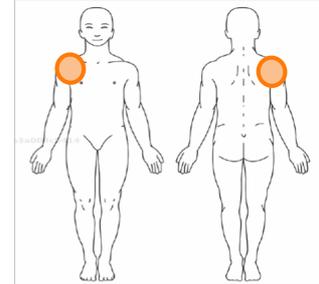

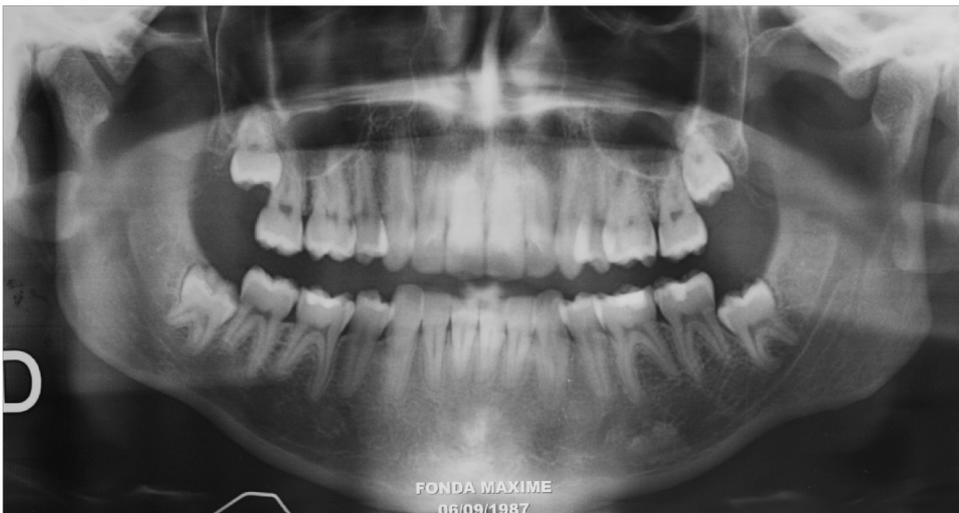

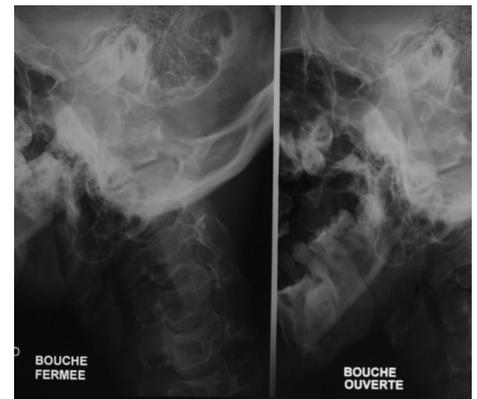

Les radiographie ci-dessus de type transcraniennes sont totalement inutiles, donc nuisibles.





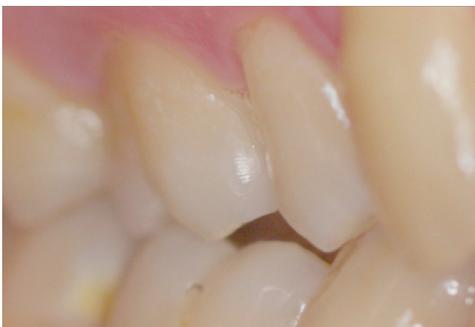

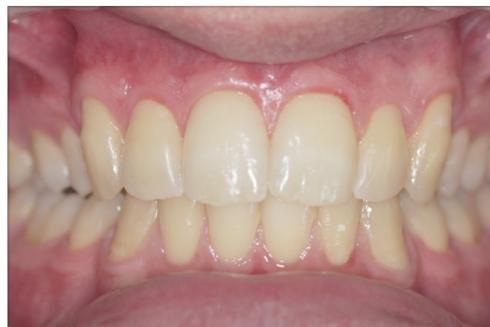

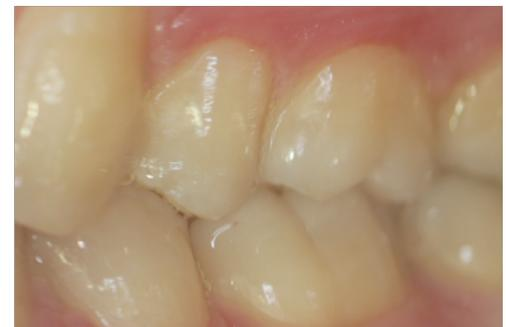

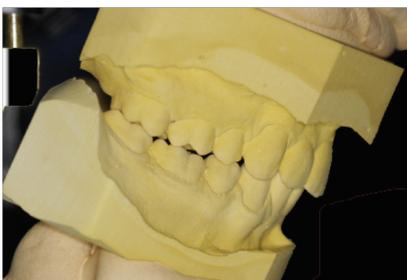

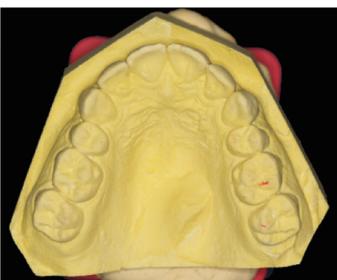

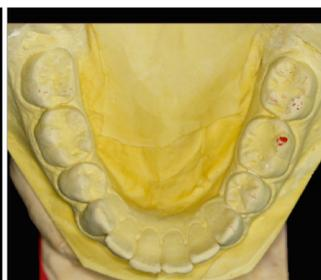

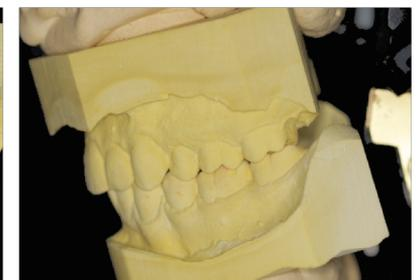

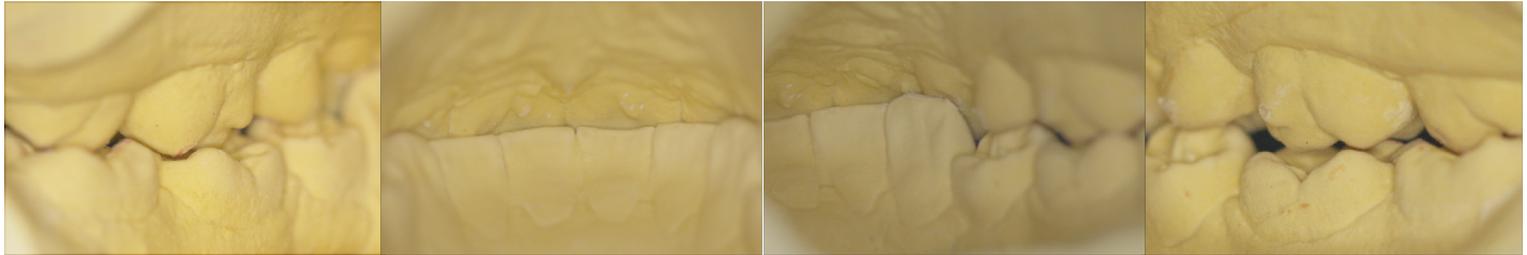

Occlusion :

- **calage :** Insuffisance de calage postérieur droit (dent/dent, inoclusion 36)
- **centrage :** pas de décentrage cliniquement appréciable
- **guidage :** Guidage canin gauche afunctionnel

Hypothèses diagnostiques :

DAM primaire principalement musculaire (les signes articulaire de subluxation corresponde à une laxité ligamentaire banal chez un sujet jeune)

Facteurs étiopathogéniques probables :

Mâchonnement, composante de serrement, posture ventrale de sommeil; la relation avec la douleur de l'épaule n'est pas établie.

Orientations thérapeutiques :

Pas d'urgence car problème chronique, pas de correction occlusale d'évidence

Type A : Autorééducation comportementale renforcée (soutien par kinésithérapeute, ou psychothérapeute)

suppression des mâchonnements, correction de la posture eu sommeil,

Gestion des tensions émotionnelles, contrôle des crispations élévatrices

Renforcement de la rééducation par les collages en composite

Type B : gouttière occlusale non envisagée

Type C : pas d'indication nette de reprendre un traitement d'orthodontie

46 : infraclusion par malposition de 46, rupture du plan d'occlusion, simulation de collage par wax-up et collage composite direct



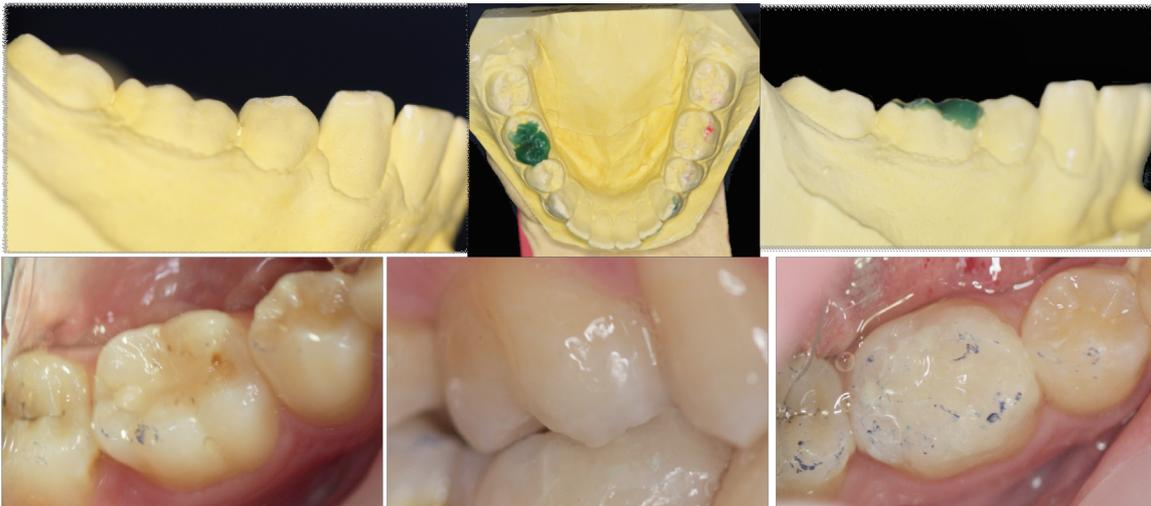

23 : infraclusion par malposition de 46, rupture du plan d'occlusion, simulation de collage par wax-up et collage composite direct

