

Mme. CM 30 ans ,

Motifs de consultation : Céphalées de tensions associées à des crispations mandibulaires.



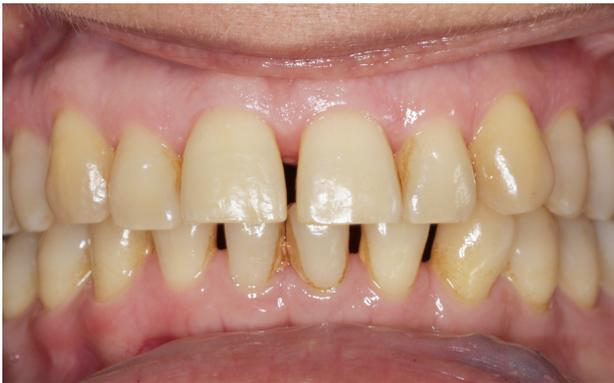

← OIM

→

En latéropropulsion gauche, une interférence sur 47 désengrène autres les dents.



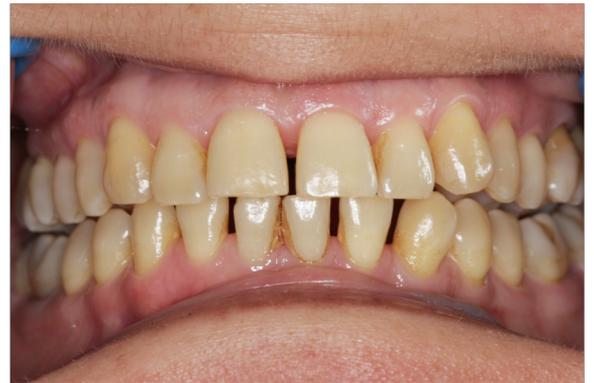

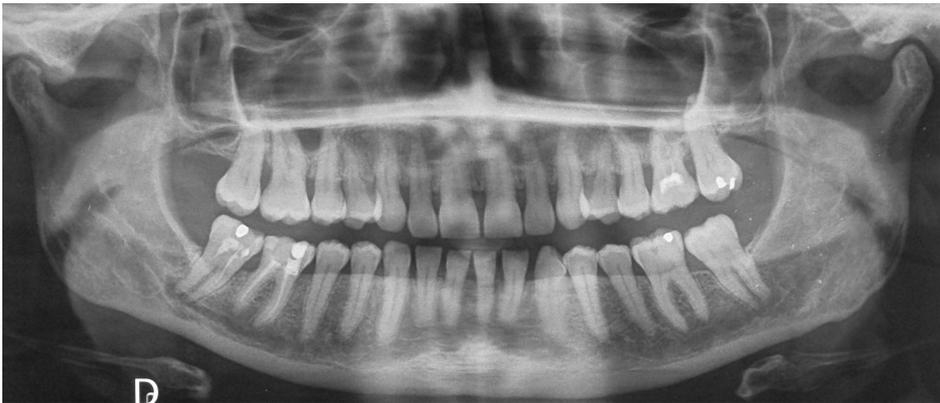

Bruxisme à forme de serrement par forte anxiété.

Hypodéveloppement de l'étage inférieure : dès l'enfance, la crispation a limité la croissance verticale de la face (faible hauteur d'os alvéolaire, racines maxillaires impactées dans la base osseuse palatine).



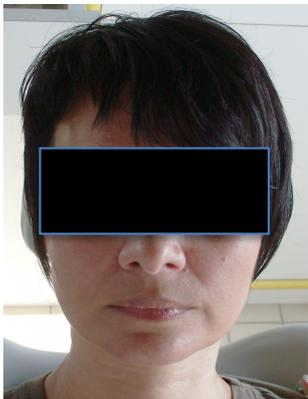

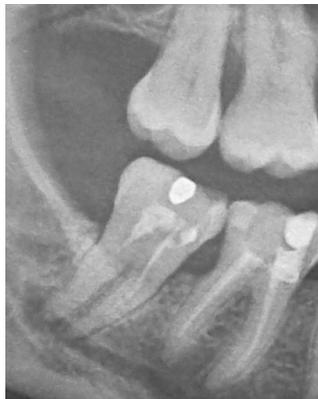

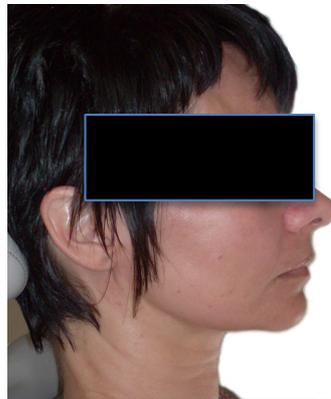

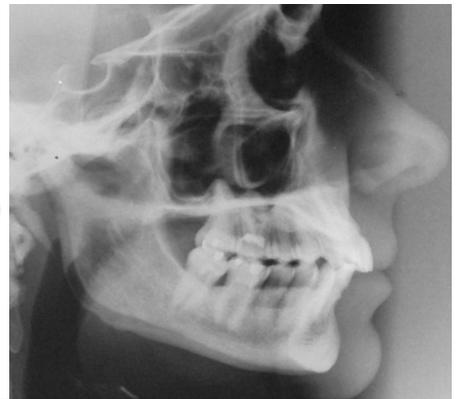

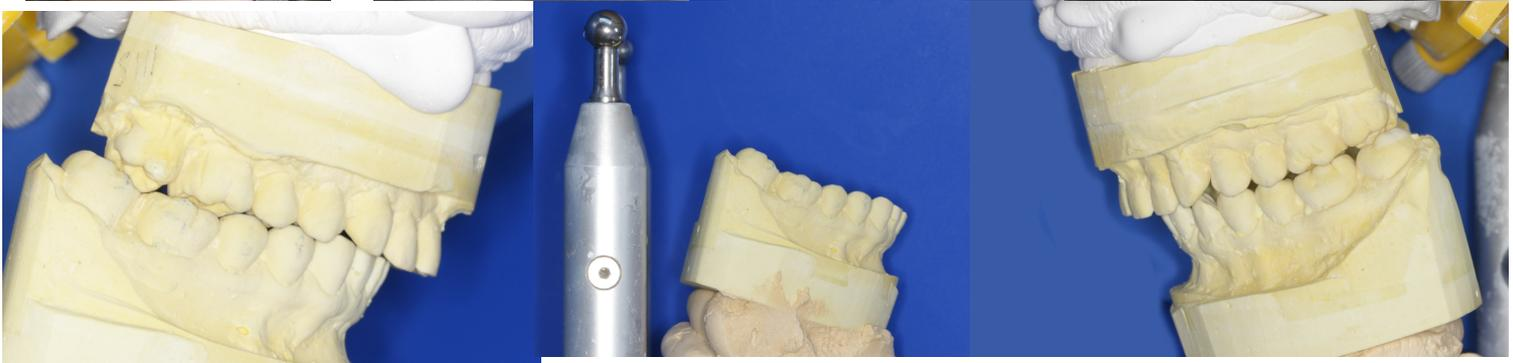

Associée au bruxisme, l'interférence occlusale non travaillante sur 47 est probablement responsable de la lésion endodontique (malposition de 23, 47 et 17)

Prise en charge :

Soins dentaires, équilibration occlusale de 47, collage 23, RCC, éventuellement gouttière occlusale nocturne en seconde intention, si céphalées matinales persistantes.